

深圳市人民医院

急诊病历

姓名:陈萍丽 女 年龄:35岁

日期:2019-07-10 8:05

民族: 婚姻:/ 职业: 单位/住址:

科室:急诊内科 药物过敏记录:无

NO. *9568381

主诉:持续性左下腹痛二小时

病史:患者二小时前无明显诱因出现左下腹痛不适,伴恶心呕吐,无畏寒发热,无腰背部放射痛,无心慌出冷汗,二便无明显异常。

既往体健,否认药物过敏史。

体格检查:血压:153/96mmHg,指脉氧:99%,心率:66次/分,神志清,精神可,心肺未及明显异常,腹软,左下腹压痛明显,无明显反跳痛,肝脾肋下未及,双下肢无水肿。

辅助检查:

全腹部CT平扫(仅限临床疑急性胰腺炎,泌尿系结石,肠梗阻急查)

初步诊断:泌尿结石

处理意见:

吲哚美辛栓[基]<0.1g> × 5只 Sig 0.1g 肛塞 st

① 5%葡萄糖注射液[中]<250ml: 12.5g> × 1袋 Sig 250ml ivgtt st

① 氢溴酸山莨菪碱注射液[基]<1ml:10mg×2支> × 1支 Sig 10mg ivgtt st

其他:1. 随诊意见: 需住院1周,若有不适,随时来院就诊。

医生签名: 陈超

24/2

深圳市人民医院

超声诊断报告单

检查设备: Aloka-5

姓名: 陈萍丽 性别: 女 年龄: 35岁 检查号: 20190710357
来源: 门诊 科室: 妇一科 床号: 门诊/住院号: 2308027
检查部位: 泌尿系彩超(门诊)、
临床诊断: 西医: 1. 异常子宫出血 2. 腹痛

检查影像:



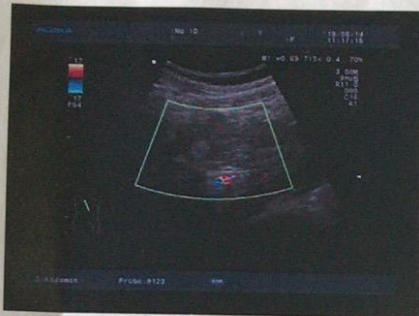

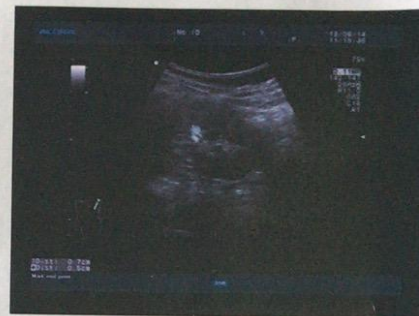

检查所见:

双肾形态大小正常, 右肾实质回声不均匀, 右肾上极可见一个高回声团, 大小约 1.3×0.9 cm, 边界清, CDFI: 未见明显血流信号。双肾可见多个强回声团, 右侧大小约 0.3×0.2 cm、左侧大小约 0.7×0.5 cm。

双侧输尿管无扩张。

膀胱壁连续光滑, 其内未见明显异常。

检查提示:

双肾内多发结石。

右肾上极高回声团, 性质待定, 考虑错构瘤可能, 建议复查。

输尿管、膀胱: 未见明显异常。

泌尿科高玲

诊断医生: 高玲

打印时间: 2019-07-10 08:35:17

此本报告仅供临床参考, 需超声医师签字确认后生效

深 圳 市

深圳市人民医院

医 疗 住 院 收 费 票 据

业务流水号: 6000453

医疗结构类别: 综合医院

病历号: 8736273

住院号: 2308027

住院时间: 2019-07-10

到 2019-07-18

住院天数: 8 天

姓名: 陈萍丽		性别: 女		医保类型:		社会保障号码:	
收费项目	金额 (元)	收费项目	金额 (元)	收费项目	金额 (元)		
床位费	135.00	摄片费	70.00	其他费	8753.31	718.81	
诊查费	81.00	氧气费	36.00				
治疗费	146.00	西药费	1977.37				
护理费	144.00	中药费	89.04				
手术费	5715.00	伙食费	60.00	60.00			
检查费	386.00	自负西药	286.00	286.00			
化验费	1506.00	自费病房	5265.00	5265.00			
合计 (大写): 贰万肆仟陆佰肆拾玖元柒角贰分		24649.72		当年账户结余:		历年账户结余:	
预交金额: 24649.72		补缴金额: 0.00		退费金额: 0.00			
现金支付:		个人账户支付:		医保统筹支付:		附加支付:	
现金支付中: 分类自负 0.00 元 自负 0.00 元 自费24649.72 元 (不属于医保报销范围)							
医疗小计 18319.91							
自付小计 6329.81							
预付款(支付宝): 24649.72							



收款单位 (章):

收款员:

1246 日期:

2019.07.10 09:12